



BROUCHET J-GIRON – P -FAJADET

H , 80 ans

KB LIG opéré en 2008

Contrôle : apparition 2013 d'un nodule LM

Décision UCP : RF et pas nouvelle chirurgie

2008 : PBT sans PB puis chirurgie sans PB





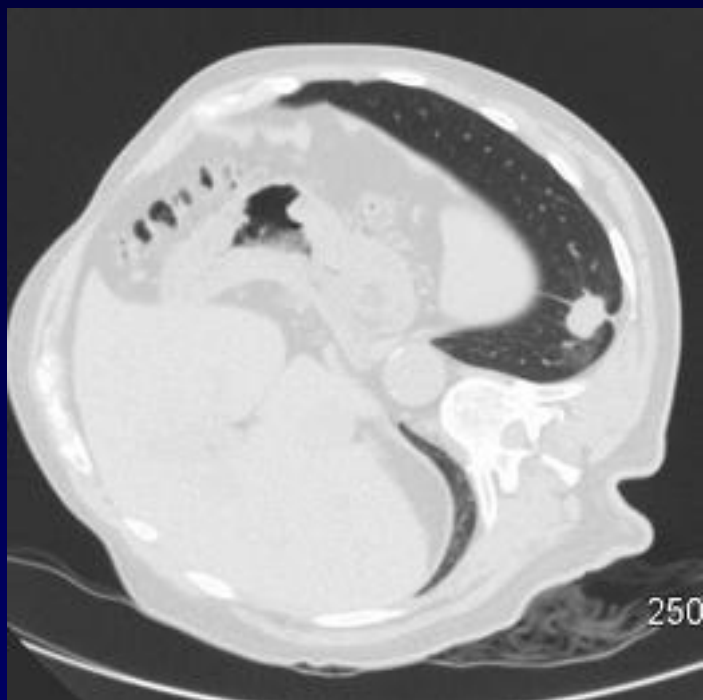

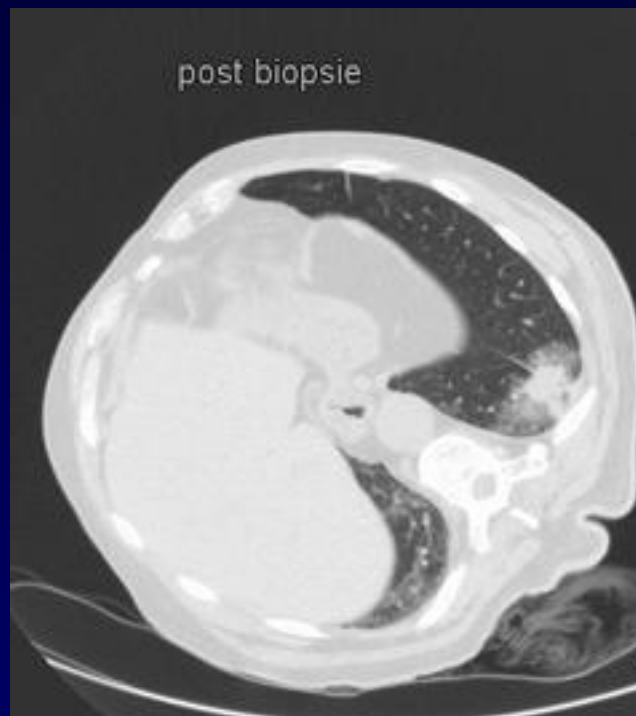

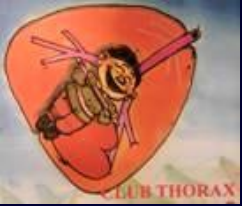

Avril 2013 : RF lobe moyen



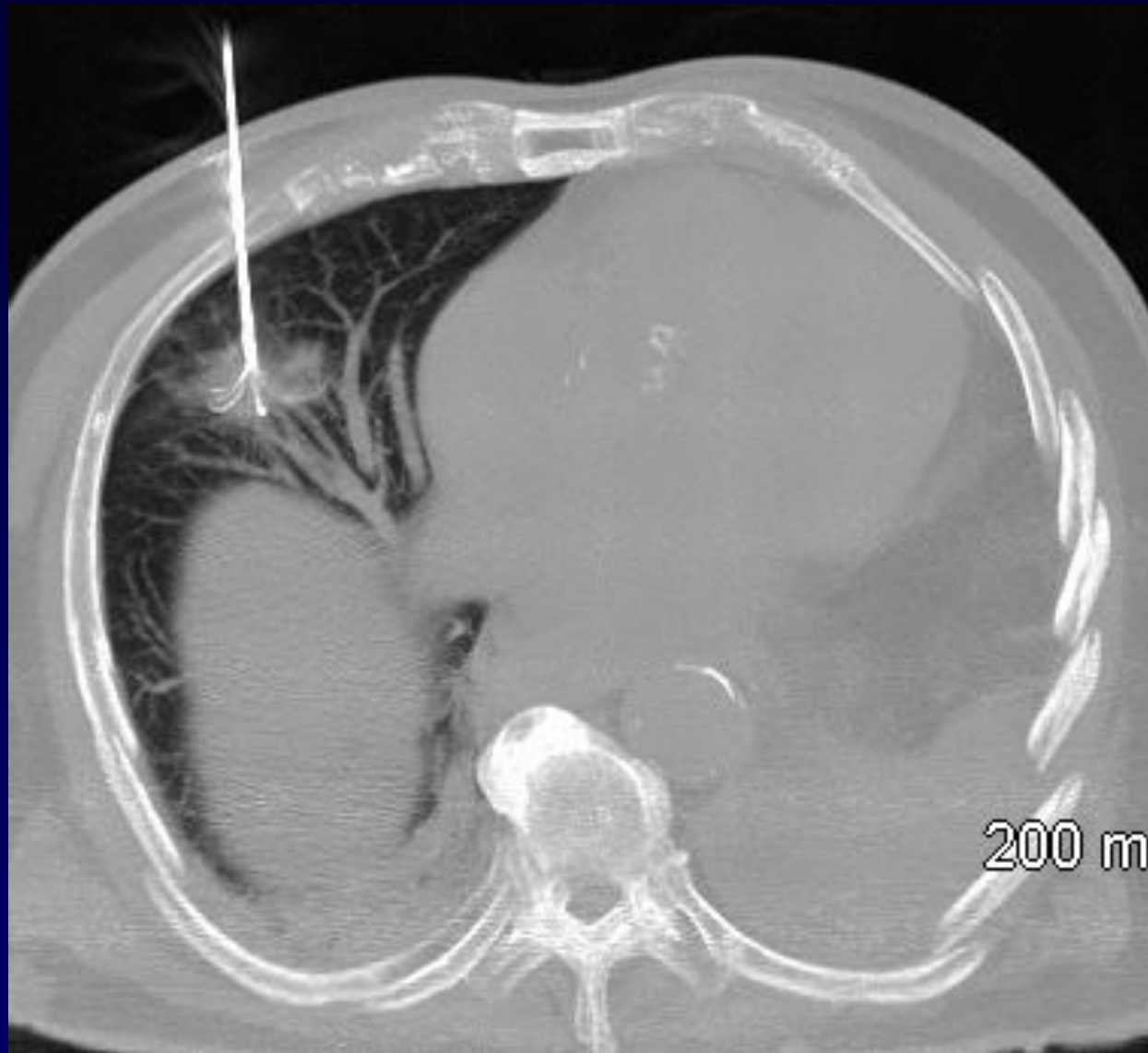

La RF a lieu un Vendredi après midi
Sans incident ...
retour service chirurgie thoracique

Mais :
Hémoptysies nocturnes

TDM urgence samedi matin







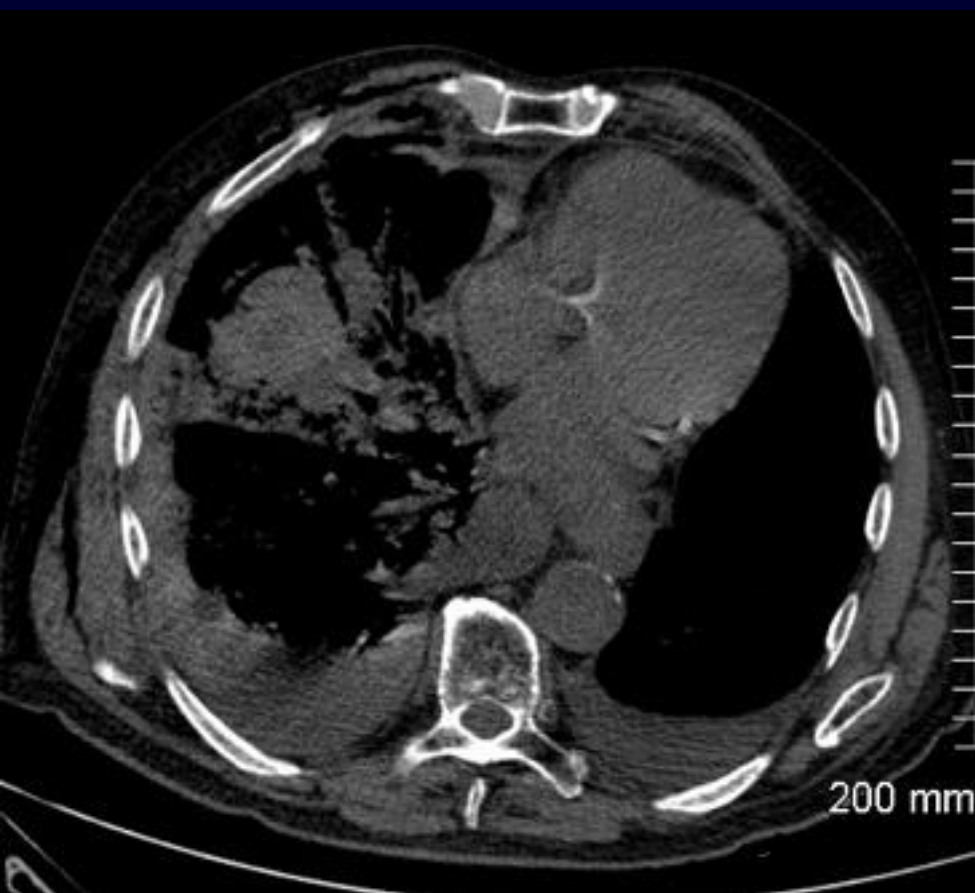

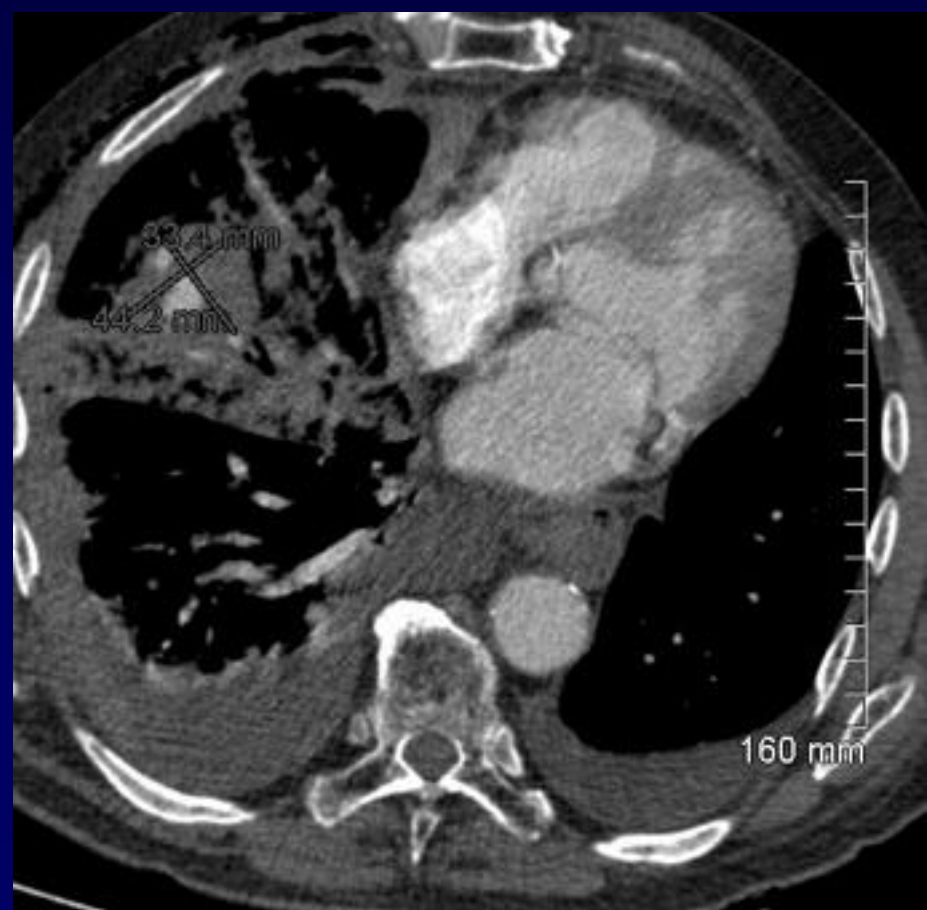

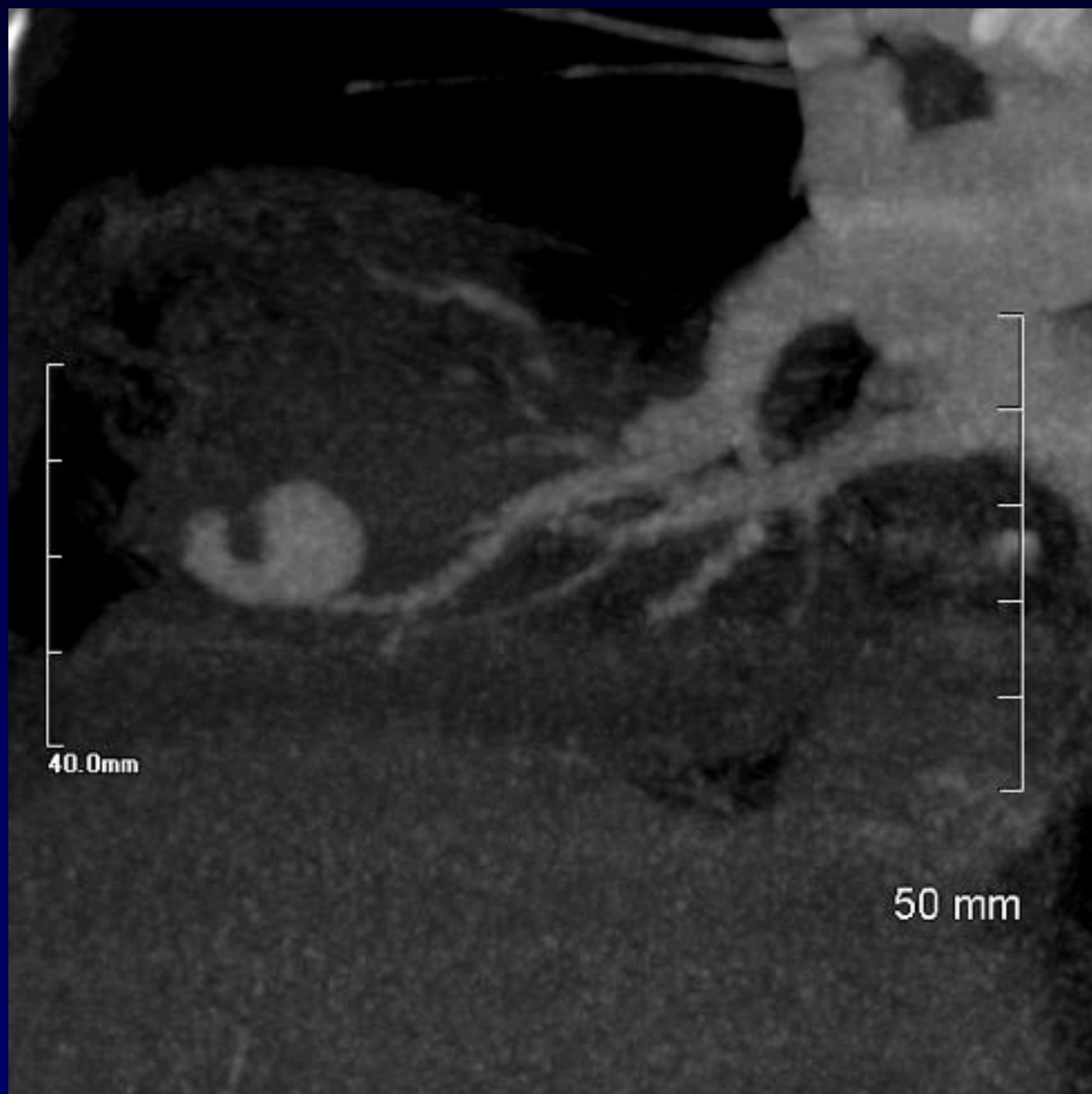

Diagnostic :

faux -anévrisme traumatique A4

Comme absence de radiologue
interventionnel compétent ...
Pour vaso – occlure:

Chirurgie ! (L. Brouchet)

...que l'UCP avait écartée...







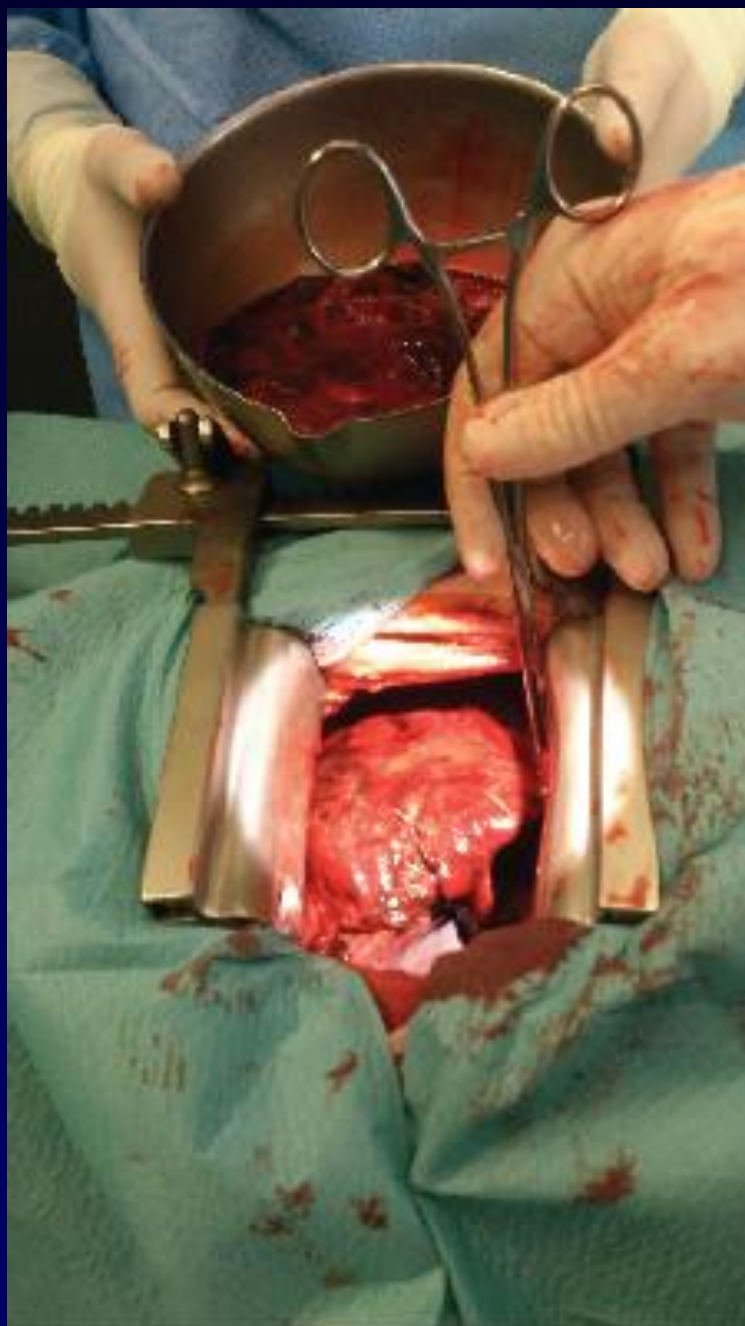



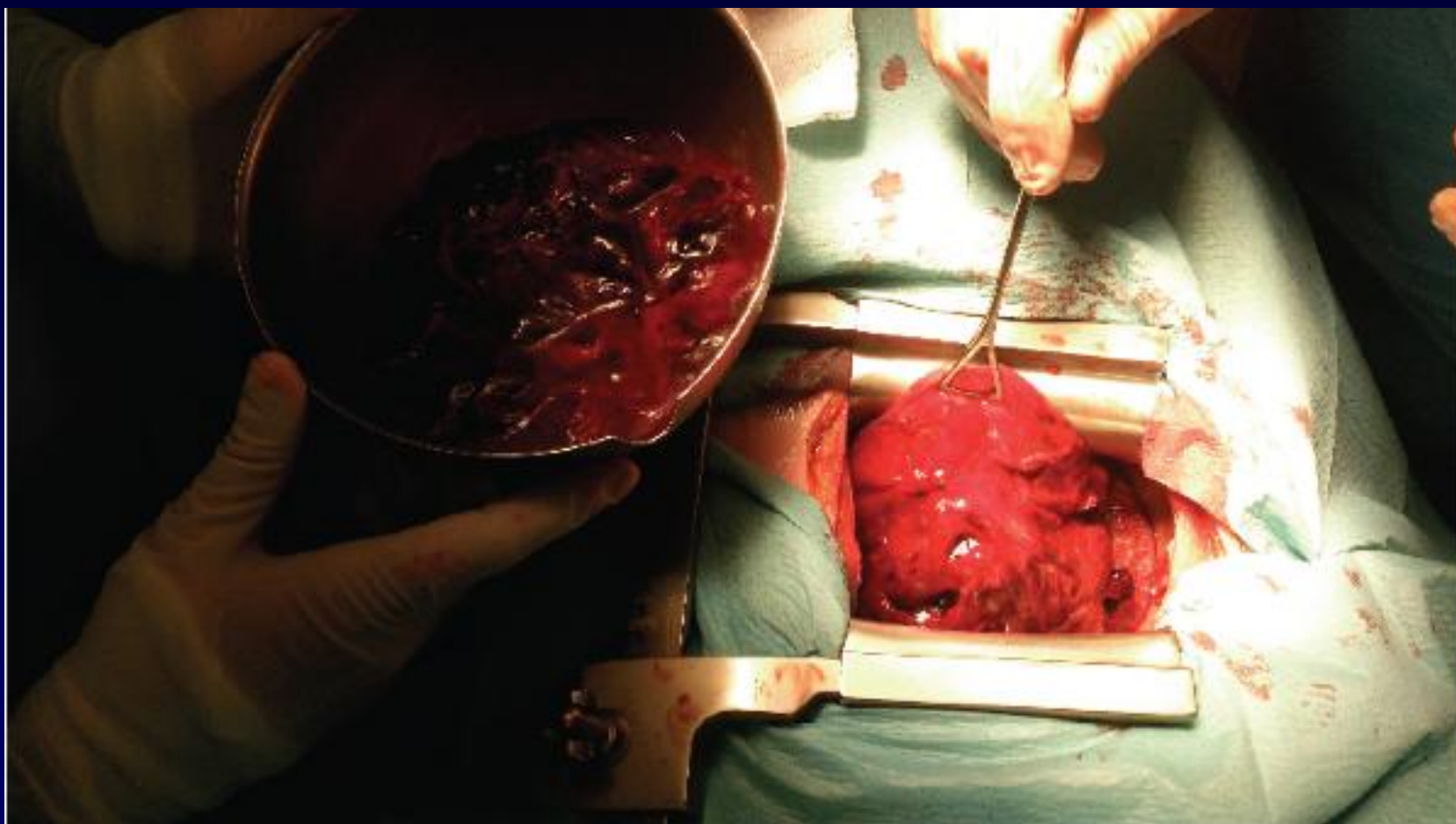

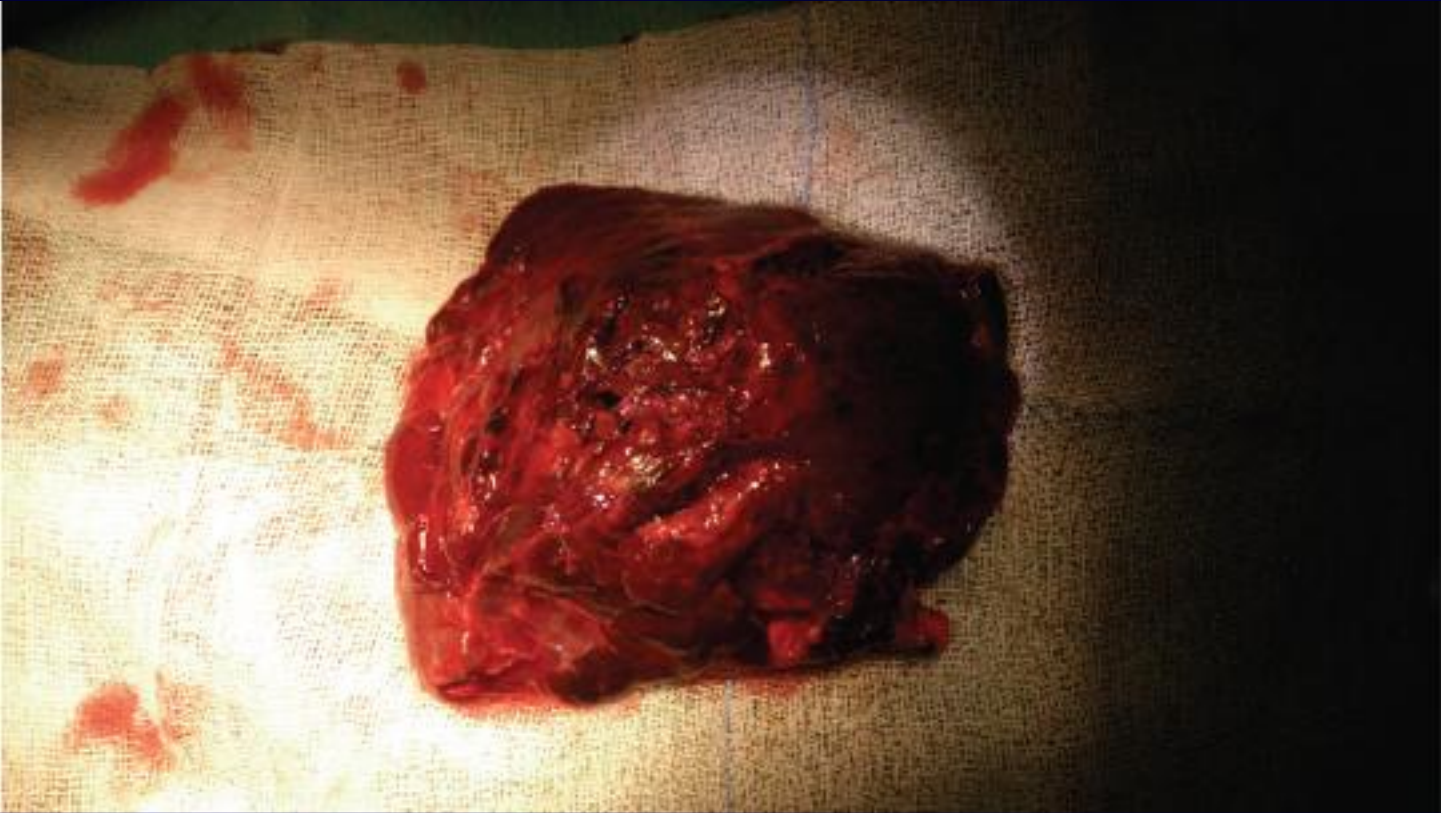

Le lobe moyen
infarcis et tumoral



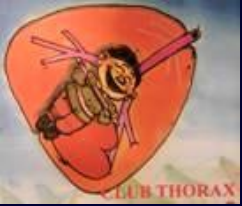

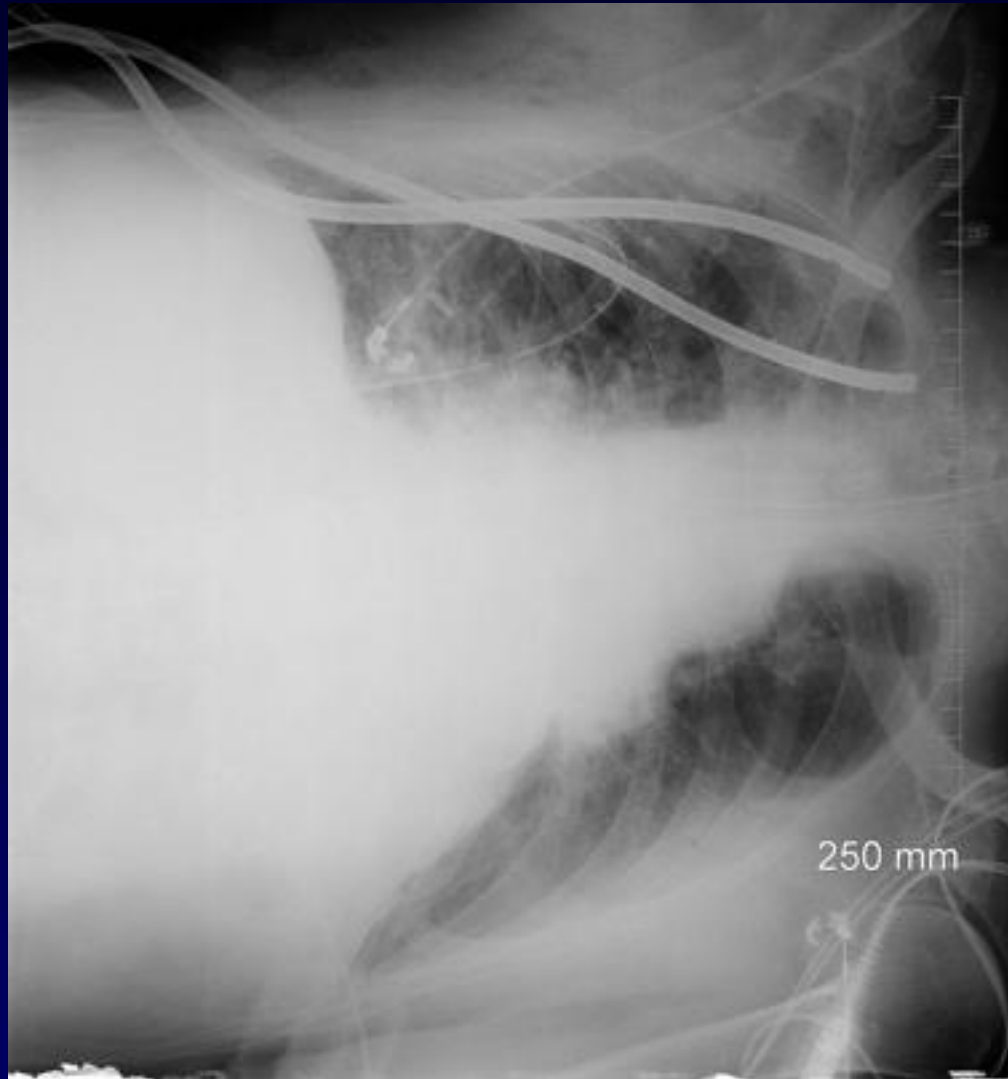

Post –op : tout va bien
...malgré tout!